

63307/B

The Library of the
Wellcome Institute for
the History of Medicine

MEDICAL SOCIETY
OF
LONDON
DEPOSIT

Accession Number

Press Mark

SYLLABUS

185

DD 1 21

185

D. p. 15
SYLLABUS
MUSCULORUM

Corporis Humani,

Ex Ordine Dispositus

Q U O

Publice Demonstrantur

In sex Prælectiones Distinctus.



L O N D O N I:

Anno Domini MDCCXXV.

2111 A 112

MUSCIEC

Chapman & Co.

1000

1875

Robert J. ...

1000



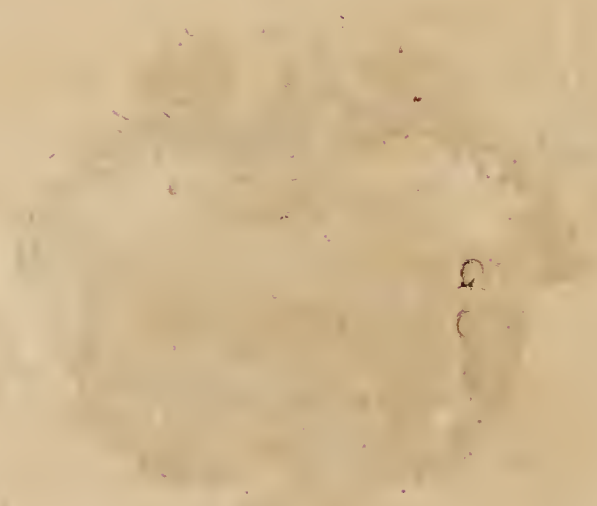

1000

1000



Prælectio Prima.

In qua Notentur Musculi.

Calvariæ, Auris externæ, internæ, Palpebrarum, Oculi,
Alæ Nasi, Labiorum.

Calvariæ

Occipitofrontalis.

Auris externæ

Elevator.

Retractor — sæpe quadruplex.

Auris internæ

Externus.

Internus mallei.

Obliquus.

Musculus stapedis.

Palpebrarum

Orbicularis.

Elevator rectus palpebræ superioris.

Oculi

Elevator.

Depressor.

Adductor.

Abductor.

Obliquus superior sive Trochlearis.

Obliquus inferior

Alæ Nasi

Elevator

Dilatator | five labij superioris elevator.

Constrictor | five labij superioris depressor

Elevator communis.

Depressor communis five triangularis.

Elevator labij superioris proprius.

Depressor labij superioris proprius.

Labiorum

Elevator labij inferioris proprius.

Depressor labij inferioris proprius.

Zygomaticus, vel distortor oris.

Buccinator—alimenti compressor.

Prælectio

Prælectio Secunda.

Qua Musculi.

Maxillæ inferioris, Linguae, Ossis Hyoidis, Laryngis,
Pharyngis, Uvulae, Membranæ Palati.

Maxillæ Inferioris.	T emporalis Masseter	
	Pterygoidæus externus	elevatores.
	Pterygoidæus internus	
	Platysma Myoides Digastricus.	depressores.
Linguae.	Genioglossus	extrorsum sursum.
	Styloglossus	introrsum.
	Basio-ceratoglossus	lateraliter.
Ossis Hyoidis.	Mylohyoidæus	
	Geniohyoidæus	sursum antrosum.
	Stylohyoidæus	
	Sternohyoideus	
	Coracohyoideus.	deorsum retrorsum.
Laryngis	Hyothyroidæus	sursum et glottidem claudit.
	Sternothyroidæus	deorsum et glotti-
	Cricothyroideus	dem aperiunt.
	Cricoarytænoidæus posticus	
	Cricoarytænoidæus lateralis	apertores.
	Thyroarytænoidæus Arytænoidæus	clausores.

Pha-

Pharyngis	Stylopharyngæus dilatator. Oesophagæi constrictores.
-----------	---

Uvulæ et Membranæ Palati.	Pterygostaphilinus externus deorsum Pterygostaphilinus internus sursum. Glossostaphilinus. Pharyngostaphilinus.
---------------------------------	--

Prælectio

Prælectio Tertia.

Qua Musculi.

Capitis, Colli, Dorfi, Lumborum.

Capitis	M	Astoidæus	flexores.
		Rectus internus major	
		Rectus internus minor	
		Splenius	extensores.
		Complexus	
		Rectus externus major	
		Rectus externus minor	
		Obliquus superior	
		Obliquus inferior	rotatores.
		Rectus lateralis	utrinque.
Colli		Longus Colli	flexores.
		Scaleni	
		Spinalis	extensores.
		Transversalis	
		Intertransversales	
		Interspinales	

Dorfi

Dorſi

Sacrolumbalis
 Longiſſimus Dorſi
 Semiſpinalis
 Intertranſverſales
 Interſpinales

extenſores.

Reſti Abdominis, &c. | flexores.

Lumborum

Quadratus | utrinque.

Pſoas parvus | flexor.

Prælectio

Prælectio Quarta.

Qua Musculi.

Costarum, Abdominis, Testium, Penis Clitoridis,
Vaginæ, Ani, Veficæ, Coccygis.

	S Calenus	primus secundus tertius.	
	Subclavius		
	Cervicalis ascendens		
	Serratus major anticus		elevatores.
	Serratus minor anticus		
Costarum	Serratus superior posticus		
	Intercostales externi		
	Intercostales interni		
	Serratus inferior posticus		
	Triangularis		
	Musculi abdominis		depressores.
	Diaphragma		
	Sacrolumbalis		
	Obliquus externus		
	Obliquus internus		
Abdominis	Rectus		
	Transversalis		
	Pyramidalis— sæpe deest.		
Testium	Cremaster.		
	B		Penis

Penis		Depressor five erector Transversalis Accelerator feminis.
-------	--	---

Clitoridis		Erector.
------------	--	----------

Vaginæ		Sphincter.
--------	--	------------

Ani		Elevator Sphincter.
-----	--	------------------------

Coccygis		Coccygæus reductor.
----------	--	-----------------------

Vesicæ		Sphincter.
--------	--	------------

Prælectio

Prælectio Quinta.

Qua Musculi.

Artus superioris, (*viz.*) Scapulæ, Humeri, Cubiti, Carpi,
Radij, Manus, Pollicis, Digitorum.

Scapulæ	T rapezius	retrosum.
	Rhomboides	
	Serratus major anticus	antrorsum.
	Serratus minor anticus	
	Musculus Patientiæ	elevator.
Humeri	Portio inferior trapezij	depressor.
	Deltoides	
	Supraspinatus	sursum.
	Teres major	
	Latissimus Dorsi	deorsum.
	Pectoralis	
	Coracobrachialis	antrorsum.
	Infraspinalis	(cujus portio teres minor vocatur)
Cubiti	Subscapularis	retrosum.
	Biceps	
	Brachialis internus	flexores.
	Biceps	
	Brachialis externus	extensores.
	Anconæus	

Carpi	Flexor carpi radialis	flexores.
	Flexor carpi ulnaris	
	Palmaris longus	
	Extensor carpi radialis longus	extenso- res.
	Extensor carpi radialis brevis	
	Extensor carpi ulnaris	
Radij	Pronator radij rotundus	
	Pronator radij quadratus	
	Supinator radij longus	
	Supinator radij brevis.	
Manus	Extrorsum, duo radiales	
	Introrsum, duo ulnares.	
Pollicis	Extensor primi, secundi, tertij internodi,	
	Flexor primi, secundi, tertij internodij,	
	Abductor	
	Adductor.	
Digitorum	Perforatus	
	Perforans	flexores.
	Lumbricales	
	Extensor communis	
	Indicis extensor proprius	
	Minimi digiti extensor proprius	
	Flexor minimi digiti proprius	
	Indicis abductor	
	Minimi digiti abductor	
	Ossis metacarpi minimi digiti flexor.	
Volæ Manus	Interossei	extensores et divaricatores.
	Palmaris brevis.	

Prælectio Sexta.

Qua Musculi.

Artus inferioris, (*viz.*) Femoris, Tibiæ, Tarsi, Pollicis, Digitorum.

Femoris	P Soas magnus	flexores.
	Iliacus internus	
	Pectinæus	
	Glutæus major	extensores.
	Glutæus medius	
	Glutæus minimus	
	Pyriformis	abductores et rotatores.
	Gemini	
	Quadratus	
	Obturator externus	
Tibiæ	Obturator internus	adductores.
	Adductor femoris	
	Triceps	
	Fascialis	extensores.
	Vastus externus	
	Vastus internus	
	Rectus	
	Cruræus	

Tibiæ

Tibiæ	Biceps		
	Semitendinosus		
	Semimembranosus		flexores.
	Gracilis		
	Sartorius		
Tarsi	Popliteus		
	Tibialis anticus		flexores.
	Flexor pedis brevis		
	Gastrocnemius externus		
	Gastrocnemius internus		
	Plantaris (sæpe deest)		extenso-
	Tibialis posticus	introrsum	res.
	Peronæus longus		
Pollicis pedis	Peronæus brevis	extrorsum	
	Flexor longus.		
	Flexor brevis.		
	Extensor longus.		
	Extensor brevis.		
	Adductor.		
Digitorum Pedis	Abductor.		
	Perforatus.		
	Perforans.		flexores.
	Lumbricales.		
	Extensor longus et communis.		
	Extensor brevis et communis.		
	Primi digiti abductor.		
	Minimi digiti abductor.		
	Minimi digiti flexor proprius.		
	Interossei	extensores et divaricatores.	
	Transversalis pedis	constrictor.	

F I N I S.

